

## Meningokokken-Infektionen: Symptome



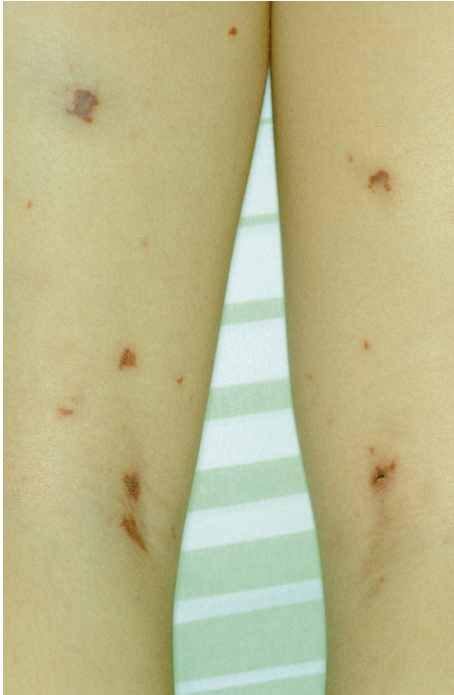

BU:  
5-jähriges Mädchen mit typischen  
Hauteinblutungen bei einer  
Meningokokken-Meningitis.  
Quelle: Dr. Rainer Noack, Berlin



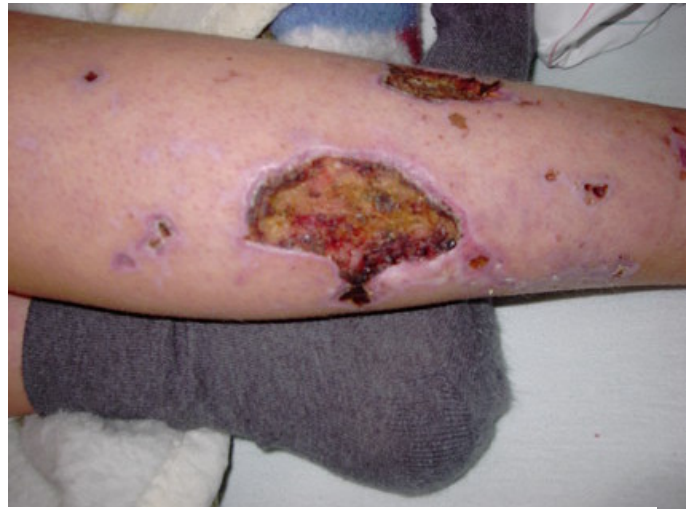

BU:  
Nekrose bei Meningokokken-Sepsis  
Quelle: AGMK



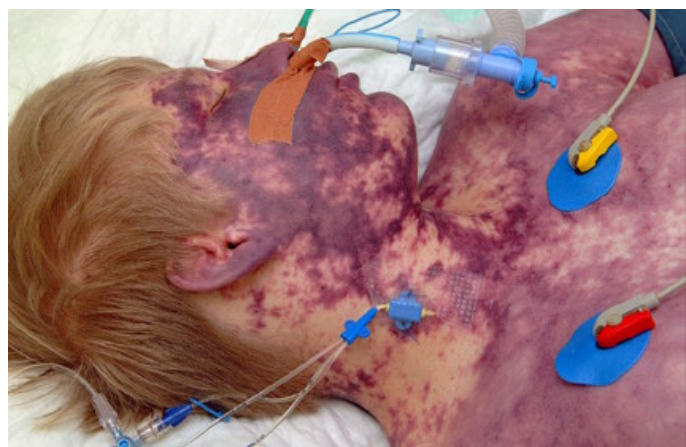

BU:  
Flächenhafte Hauteinblutungen bei einem 12-jährigen  
Mädchen mit Meningokokken-Sepsis  
Quelle: Dr. Rainer Noack, Berlin